

Fecha: 22-05-2026
Medio: La Discusión
Supl.: La Discusión
Tipo: Noticia general

Pág.: 7
Cm2: 183,3
VPE: \$ 182.602

Tiraje:
Lectoría:
Favorabilidad:

3.500
Sin Datos
☐ No Definida

Título: Hospital concretó primera cirugía de recambio de la articulación temporomandibular



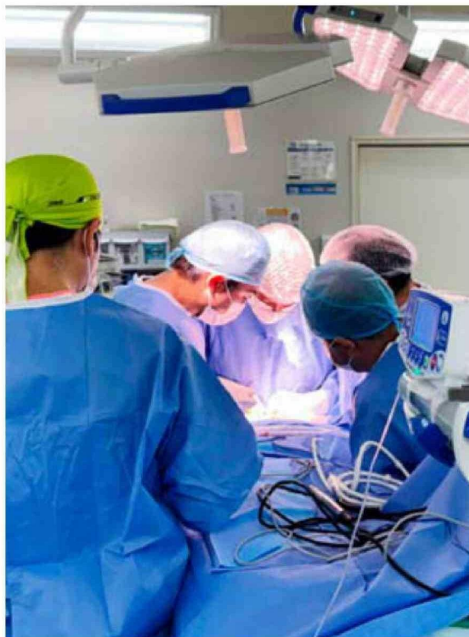

Hospital concretó primera cirugía de recambio de la articulación temporomandibular

Por primera vez el equipo de cirugía maxilofacial del Hospital Clínico Herminia Martín (HCHM) realizó un remplazo bilateral de la articulación temporomandibular – que en términos sencillos es la unión deslizante que conecta la mandíbula con el hueso temporal del cráneo a cada lado de la cabeza -, en una paciente que no pudo resolver su complicación de salud mediante los tratamientos convencionales, viendo perjudicada su calidad de vida debido a los dolores frecuentes, dificultad para masticar e incluso hablar.

El equipo quirúrgico estuvo liderado por el cirujano maxilofacial del HCHM, Luis Urrea Jara y guiado por odontólogo de la misma especialidad, Dr. Alejandro Unibazo, del Hospital de Temuco.

A propósito del procedimiento pionero en Ñuble, el Dr. Urrea comentó que "la cirugía realizada está indicada como tratamiento de patologías irreversibles de la articulación temporomandibular, que en este caso se ocasionó debido a un traumatismo, cuando no se respondió favorablemente a otros tratamientos. Para realizarla se usa una técnica compleja dentro del área maxilofacial, que consiste en reemplazar la articulación dañada por una hecha a medida, que fue elaborada por una empresa externa brasileña", especificó.

La complejidad de la intervención quirúrgica, que se extendió durante más de cinco horas, requirió una planeación meticulosa para lograr la máxima precisión y devolver la funcionalidad a la persona, mejorando sustantivamente su calidad de vida.

La usuaria permaneció en observación y hospitalizada durante cuatro días, especialmente para manejo del dolor y exámenes complementarios post cirugía tras los cuales recibió su alta médica, con observaciones especiales para su cuidado, que se centraron principalmente en la alimentación.

Esta intervención es un gran avance en el área maxilofacial, pues pacientes con estas patologías antes debían ser derivados a otras regiones para resolver su problema de salud.