

Fecha: 06-05-2026
Medio: El Trabajo
Supl.: El Trabajo
Tipo: Noticia general
Título: Familia de Ángel, niño con tumor que le impide caminar, continúa campaña y llega a la TV para pedir ayuda por urgente operación

Pág.: 9
Cm2: 662,0

Tiraje: 2.900
Lectoría: 8.700
Favorabilidad: ☐ No Definida

Familia de Ángel, niño con tumor que le impide caminar, continúa campaña y llega a la TV para pedir ayuda por urgente operación

La campaña solidaria en apoyo a **Ángel Martínez Lazcano** continúa sumando esfuerzos. Tal como lo hemos dado a conocer en diferentes ediciones de **Diario El Trabajo**, el niño de 5 años de edad enfrenta una compleja situación de salud tras ser diagnosticado con un tumor en el fémur de su pierna izquierda, el cual le impide caminar y requiere una costosa operación para mejorar su calidad de vida.

En medio de esta cruzada, sus padres protagonizaron un momento que llamó la atención a nivel nacional. Durante la mañana de este lunes 4 de abril, aprovecharon un despa-

cho en vivo del matinal Tu día de Canal 13, que se realizaba desde el Centro de Justicia de Santiago, para acercarse a las cámaras y pedir ayuda a quienes veían el programa en sus hogares.

La acción, espontánea y cargada de emoción, tuvo como objetivo dar a conocer la situación de su hijo y ampliar el alcance de la campaña, que ya venían impulsando a nivel local a través de actividades solidarias como bingos, rifas y difusión en redes sociales.

CONTEXTO DEL CASO

El caso de Ángel se remonta al 18 de noviembre de 2025, cuando sufrió una

• **Tras diversas actividades y llamados a la comunidad, los padres del menor incluso aparecieron en el matinal Tu día de Canal 13 para visibilizar su caso y solicitar apoyo económico.-**

caída en su jardín infantil que inicialmente parecía menor, pero que terminó revelando un tumor en el fémur de su pierna izquierda, el cual debilitó el hueso hasta provocar una fractura.

Tras el diagnóstico en el Hospital de Los Andes, la familia fue informada que debía esperar una derivación al Hospital Carlos Van Buren de Valparaíso, con una lista de espera cercana a seis meses. Ante esto, decidieron trasladarlo a la Clínica Dávila en Santiago, donde recibió tra-

tamiento, permaneciendo cerca de dos meses con yeso.

Sin embargo, tras una segunda opinión médica, se les indicó que el menor debió haber sido operado de forma inmediata, ya que el tumor ha continuado creciendo, prolongando así su estado sin poder caminar.

Actualmente, Ángel lleva varios meses en reposo, con importantes limitaciones para su vida diaria, a la espera de poder concretar la intervención quirúrgica que podría mejorar su condición.

LA CAMPAÑA CONTINÚA

Pese a las actividades ya realizadas, como un bingo solidario, la familia aún no logra reunir el monto necesario, que podría superar los 30 millones de pesos. Hasta ahora, han conseguido recaudar \$9.906.000, cifra que, si bien representa un importante avance, aún está lejos de cubrir el costo total de la operación que Ángel necesita con urgencia.

Por ello, continúan realizando ges-



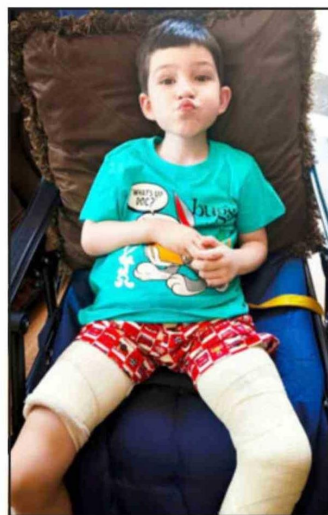

Ángel Martínez Lazcano, de 5 años de edad, lleva cerca de cuatro meses sin poder caminar debido a un tumor en el fémur de su pierna izquierda.

ciones y visibilizando el caso en distintas instancias, como su reciente aparición en televisión, con el objetivo de llegar a más personas que puedan colaborar.

Quienes deseen colaborar pueden hacerlo a través de donaciones directas, las cuales siguen siendo fundamentales para avanzar en el tratamiento del menor.

Los aportes pueden realizarse a la cuenta Mercado Pago a nombre de **Gerardo Martínez Cavieres**, cuenta Vista número 1089093321, RUT 16.990.821-4.

Además, la familia continúa difundiendo información y actualizaciones del caso a través de redes sociales, en la cuenta de Instagram @angel_martinez2021.



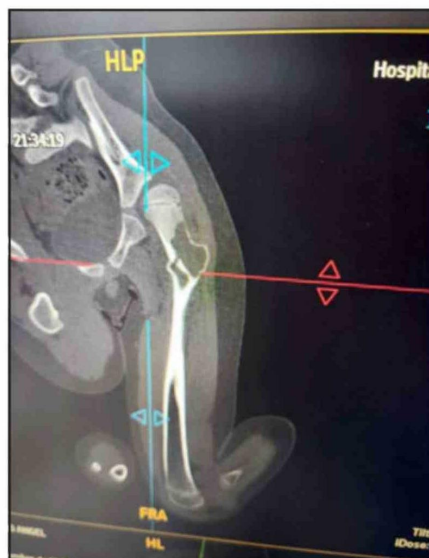

Radiografía donde se observa el tumor en el fémur izquierdo.

Exámenes médicos confirmaron la presencia de un tumor en el fémur izquierdo del pequeño, el cual debilitó el hueso hasta provocar su fractura.

MINISTERIO DE SALUD
TERCER SECTOR
HOSPITAL SAN JUAN DE DIOS DE LOS ANDES

EPICRISIS MÉDICA

Nº FICHA: FECHA INGRESO: 18-11-2025 FECHA EGRESO: 18-11-2025 DÍAS: 0 (CIRUGÍA): 0 FECHA CIRUGÍA: SERVICIO DE EGRESO: TRAUMATOLOGÍA

2025

NOMBRE Y DOS APELLIDOS DEL PACIENTE: ÁNGEL MARTÍNEZ LAZCANO RUT: 27488344 EDAD: 5 AÑOS

DIAGNÓSTICO DE INGRESO:
1. FRACTURA CADERA IZQUIERDA EN HUESO PATOLÓGICO 2. TUMOR QUE OBEDECE SIMPLE TROCANTER IZQUIERDO 3. TEA

DIAGNÓSTICO DE EGRESO:
1. FRACTURA CADERA IZQUIERDA EN HUESO PATOLÓGICO 2. TUMOR QUE OBEDECE SIMPLE TROCANTER IZQUIERDO 3. TEA

RESULTADOS DE EXÁMENES (MÁS RELEVANTES Y QUE PERMITIERON CONFIRMAR O DESCARTAR EL DIAGNÓSTICO):
(En TAC y Rx se presenta lesión lítica, con patrón geográfico y pérdida de continuidad en calcar izquierdo; No presenta reacción perióstica ni afectación partes blandas.

PROCEDIMIENTOS EFECTUADOS (MÁS RELEVANTES Y QUE PERMITIERON CONFIRMAR O DESCARTAR EL DIAGNÓSTICO):
TOMA DE RX

RESUMEN DE LA HISTORIA CLÍNICA:
Se trata de paciente masculino de 4 años 10 meses de edad con antecedente de TEA en tratamiento con Se trata de paciente masculino de 4 años 10 meses de edad con antecedente de TEA en tratamiento con Risperidona 4gotas c/12hrs que jugando en juego inflable presenta dolor e inestabilidad funcional de cadera izquierda. Se ingresa paciente con dolor cadera izquierda, Rott Test (+), Fader (+), Faber (+), Neuroresaca (+) comensal.

En TAC y Rx se presenta lesión lítica, con patrón geográfico y pérdida de continuidad en calcar izquierdo. No presenta reacción perióstica ni afectación partes blandas.

Por solicitud de los padres se indica derivación a Clínica DÁVILA para hospitalización, manejo del dolor y eventual cirugía.

MEJORAMIENTOS (Con dosis respectivas suministradas durante la hospitalización, solo los relevantes):
MEJORAMIENTO DE DOLOR CON ROPIDOL 200 Y ROPIDOL 400 VIO
MEJORAMIENTO DE DOLOR CON ROPIDOL 400 VIO

INDICACIONES AL ALTA:
MANTENER EXTREMIDAD IZQUIERDA INMOVILIZADA TRASLADADO A CLÍNICA DÁVILA

DE CRISTÓBAL CUEVA
Nombre, apellido y firma de jefe de Servicio

DE ORLANDO SALAS
Nombre, apellido y firma Médico Tratante